

Icono-QCM  
chirurgie pédiatrique uro-  
viscérale

Vous voyez en consultation un enfant de 10 mois avec cette anomalie de la verge. Quel est votre diagnostic ?

- A. Hypospade balanique
- B. Hypospade pénien antérieur
- C. Hypospade pénien moyen
- D. Hypospade pénoscrotal
- E. Hypospade vulviforme



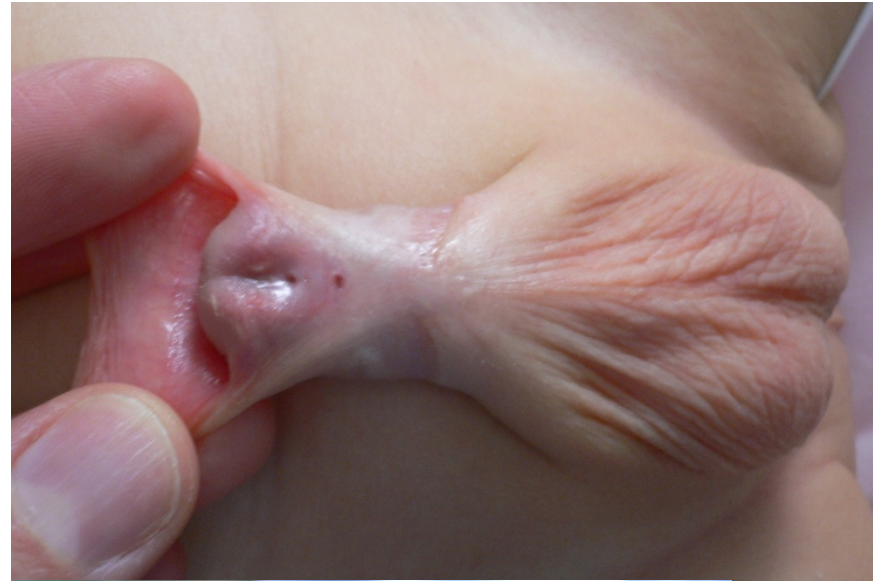

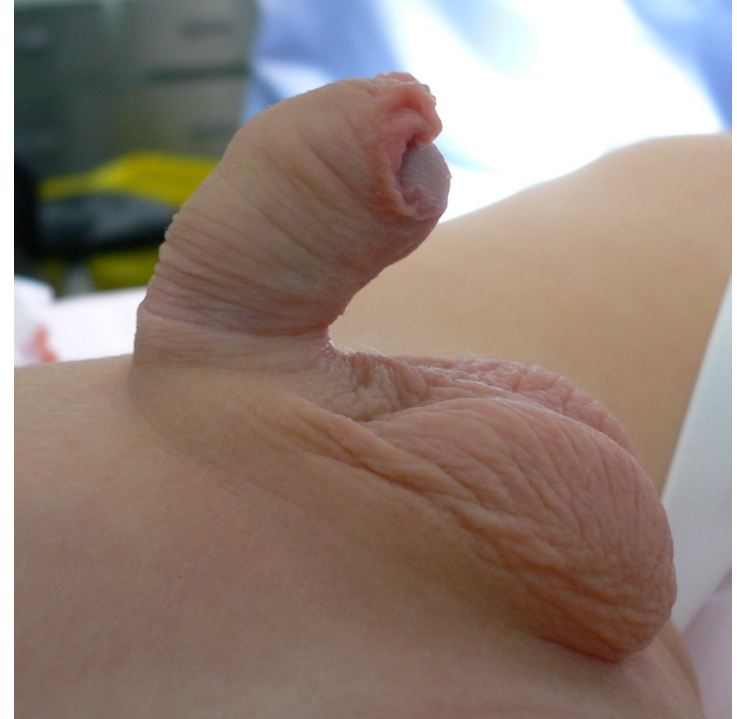

Cette cystographie rétrograde montre :

- A. Un reflux de grade 4 gauche avec reflux intra rénal
- B. Un reflux de grade 5 gauche
- C. Un reflux de grade 1 droit
- D. Un reflux de grade 2 droit
- E. Un reflux de grade 4 droit



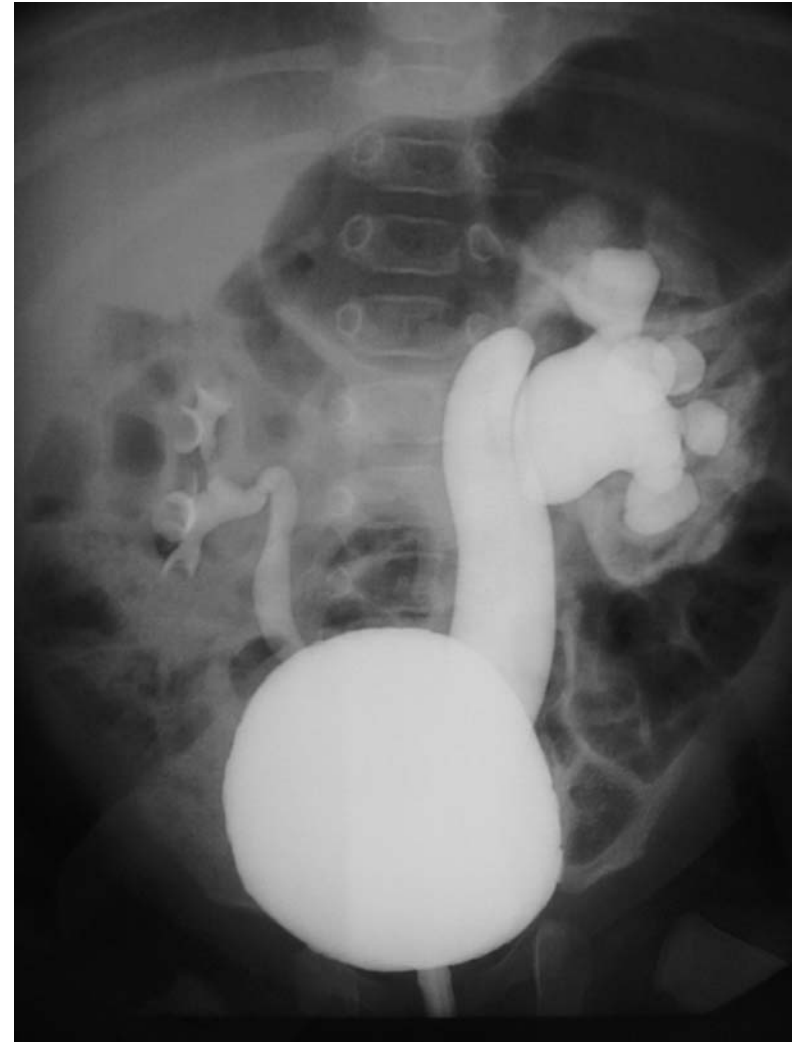

Vous voyez en consultation un enfant de 10 mois avec cette anomalie de la verge. Quel traitement proposez –vous ?

- A. Abstention thérapeutique
- B. Uréthroplastie de Duplay
- C. Uréthroplastie de Mathieu
- D. Uréthroplastie de Onlay
- E. Uréthroplastie de Duckett

