

Jean-François présente un traumatisme du coude gauche.

Quel est votre diagnostic?

TC

- A. Luxation postéro latérale du coude
- B. Fracture du condyle latéral
- C. Décollement de l'épicondyle médial
- D. Décollement de l'épicondyle latéral
- E. Luxation de la tête radiale



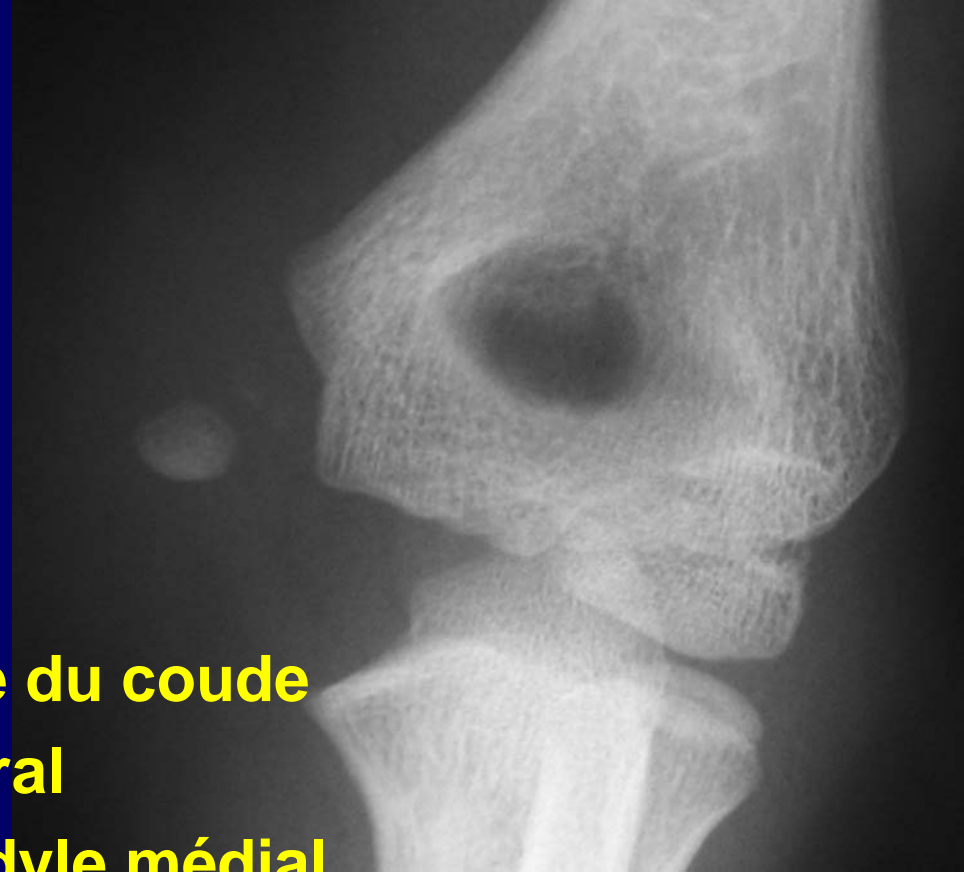

Quel est le motif de consultation le plus probable de ce garçon?

TC

- A. Une Ostéocondrite primitive de la hanche**
- B. Une entorse de cheville droite**
- C. Une épiphysiolyse de hanche**
- D. Une scoliose lombaire gauche**
- E. Une inégalité de longueur des membres inférieurs**



Quelles sont les deux gestes (entre autres) que pourra requérir ce garçon ?

Ortho

- A. Un allongement du calcaneus
- B. Un abaissement de la patella bilatéral
- C. Une varisation fémorale gauche
- D. Un allongement du droit fémoral bilatéral
- E. Un allongement du tendon d'Achille à droite

